

BLOC DUODENO-PANCREATIQUE

I-GENERALITES

II-ANATOMIE DESCRIPTIVE

A- DUODENUM

B-PANCREAS

C-BDP

III-RAPPORTS

1-AVEC LE PERITOINE

2- PAR INTERMEDIAIRE DU PERITOINE

IV-VASCULARISATION - INNERVATION

I- GENERALITES:

- C'est l'ensemble du duodénum et pancréas
- Pancréas solidement fixé au duodénum (comme un pneu dans une jante)
- Connexions vasculaire , biliaire et pancréatique
- Indissociables \Rightarrow unité anatomo - chirurgicale



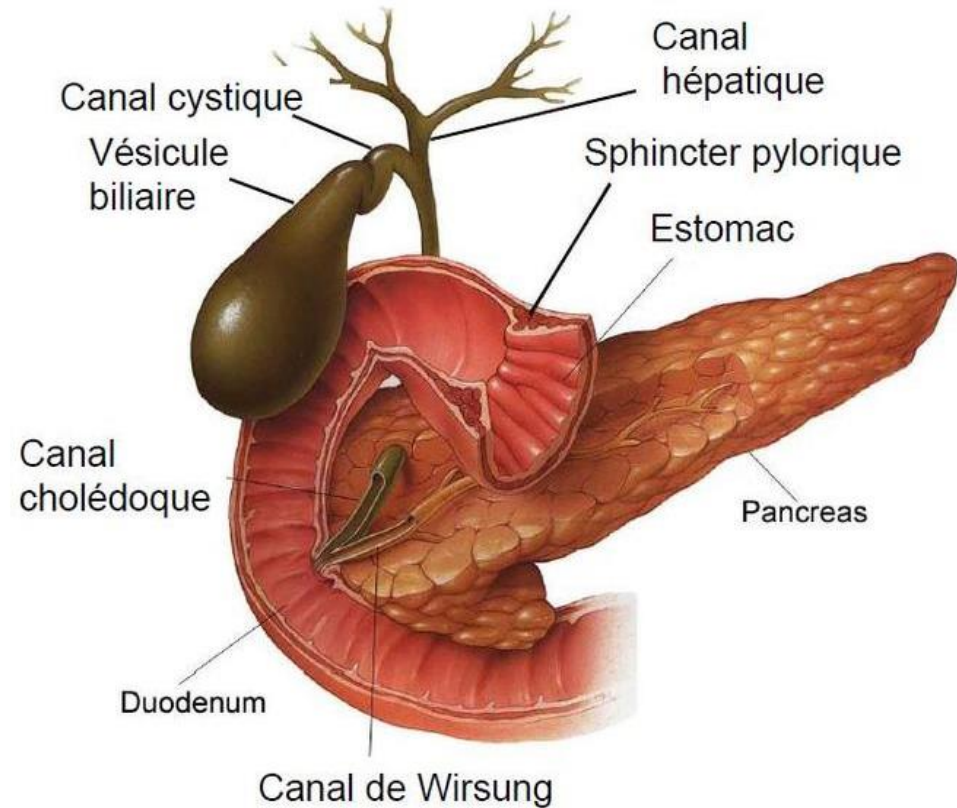

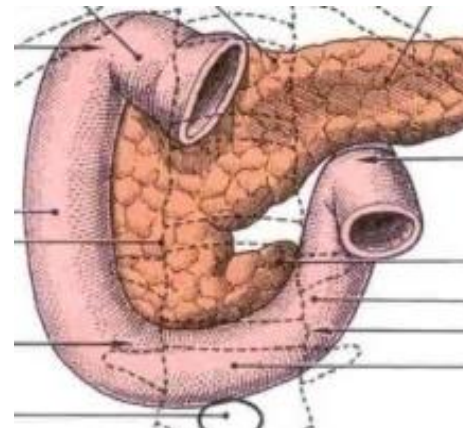

II - ANATOMIE DESCRIPTIVE:

- A-duodénum: portion initiale de l'intestin grêle
- se différencie par sa situation profonde, sa fixité, calibre, connexions pancréatique et biliaire
- à cheval sur les étages sus et sous méso colique (grande partie est sus méso colique)
- fait suite au pylore
- décrit un cadre, en forme de C ou V de 25 à 30 cm de long



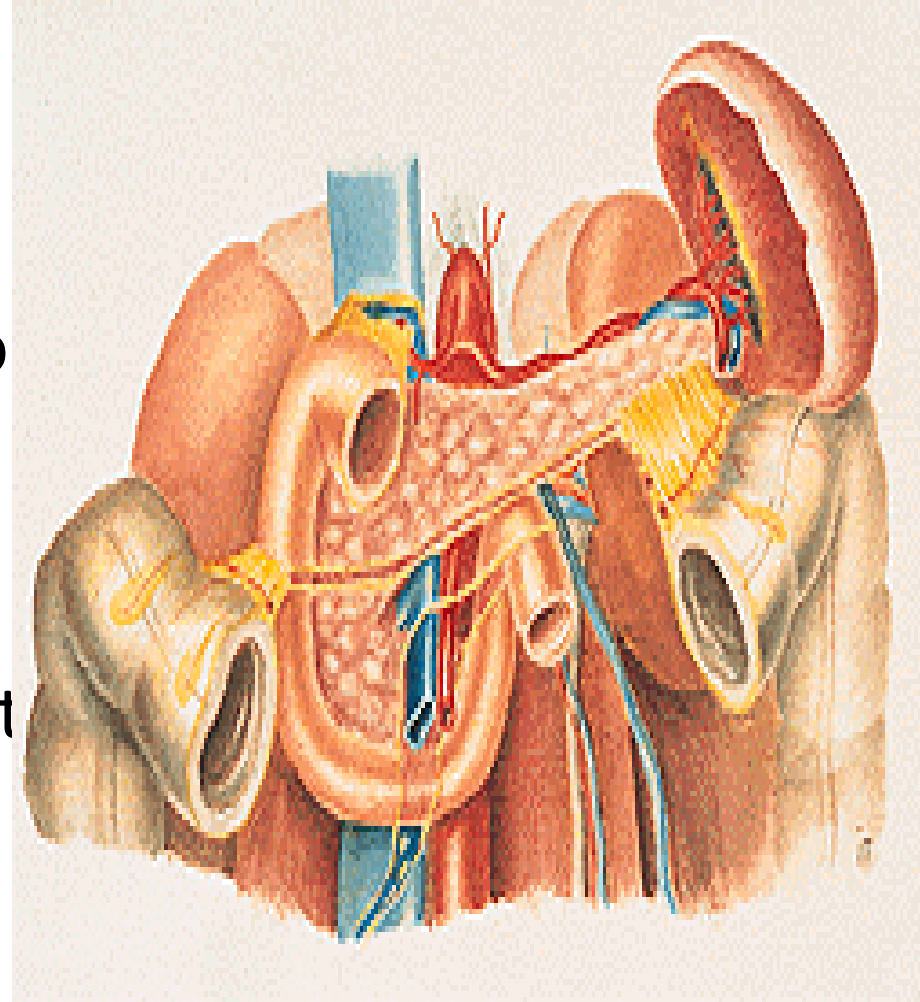

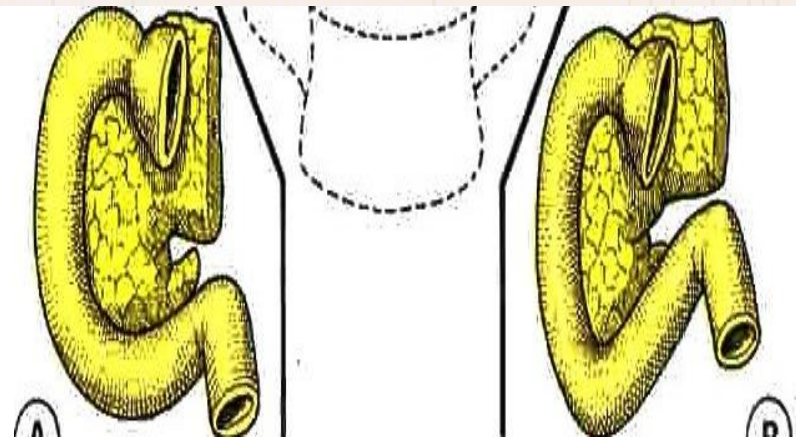

- présente 4 segments:

→ **D1** : 4-5cm, fait suite au pylore au flanc droit de L1, sa portion initiale est mobile: bulbe duodéal (renflement)

→ **D2** (partie descendante, pré rénale: 10 cm, fait un angle avec D1 $< 90^\circ$: génu supérius le long de L1 à L4, para vertébrale, abouchement des conduits pancréatiques et hépatique

→ **D3** (portion horizontale, pré vertébrale): 8 cm, fait angle avec D2 de 90° : génu inférius

• S'allonge en avant des gros vaisseaux (écrasement si traumatisme)

→ **D4** (portion ascendante): 4 cm vertical de L4 à L2, sur flanc gauche du rachis se continue avec le jéjunum par l'angle duodéno – jéjunal (**angle de treitz**)



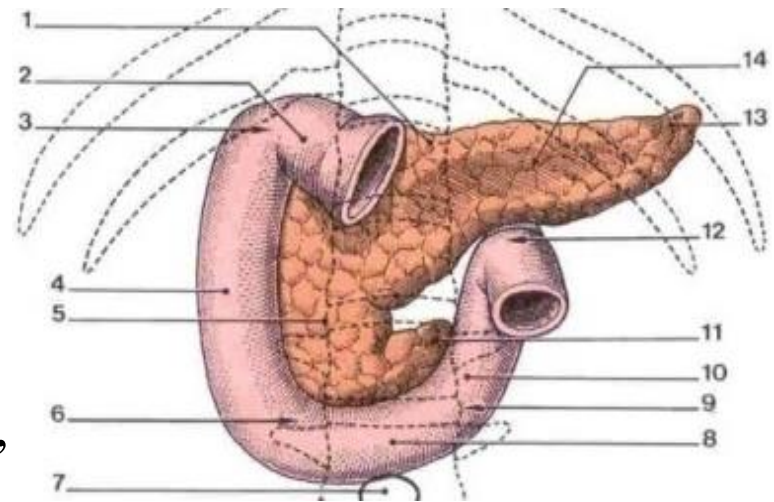

Duodénum et pancréas : situation

- | | |
|---------------------------------------|----------------------------|
| 1 - Tubercule omental | 8 - Partie horizontale |
| 2 - Partie supérieure du duodénum | 9 - Angle inférieur gauche |
| 3 - Angle supérieur du duodénum | 10 - Partie ascendante |
| 4 - Partie descendante du duodénum | 11 - Processus unciné |
| 5 - Tête du pancréas | 12 - Angle duodéno-jéjunal |
| 6 - Angle inférieur droit du duodénum | 13 - Queue du pancréas |
| | 14 - Jéjunum |



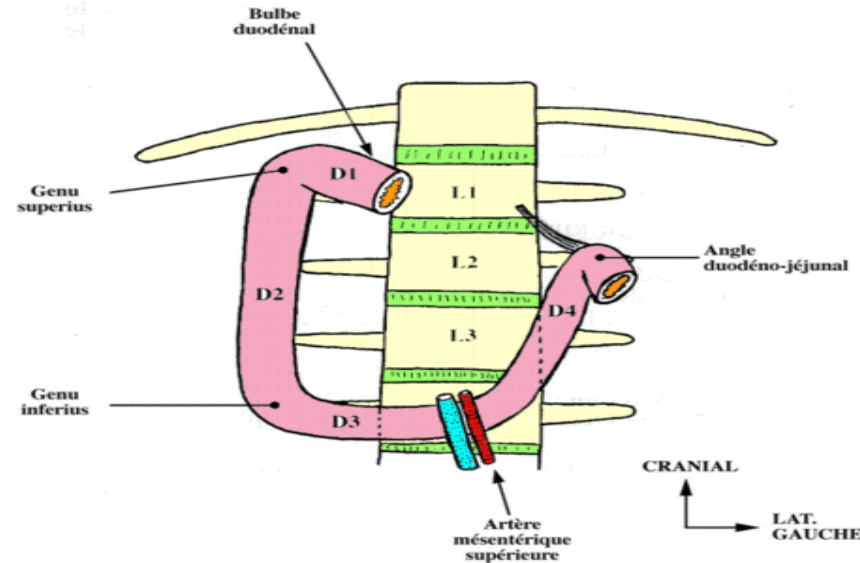

VUE ANTERIEURE

B- pancréas: glande mixte

- profond en regard de L1-L2 en avant des gros vaisseaux
- aplatie en avant du rachis ,allongée en haut et à gauche en direction du hile splénique
- irrégulière, ferme et grenue mais friable, rosée
- 15 – 18 cm de long
- hauteur: tête: 6 cm, col: 3 cm, queue:1 à 2 cm
- épaisseur: 2 cm
- poids: 80 g



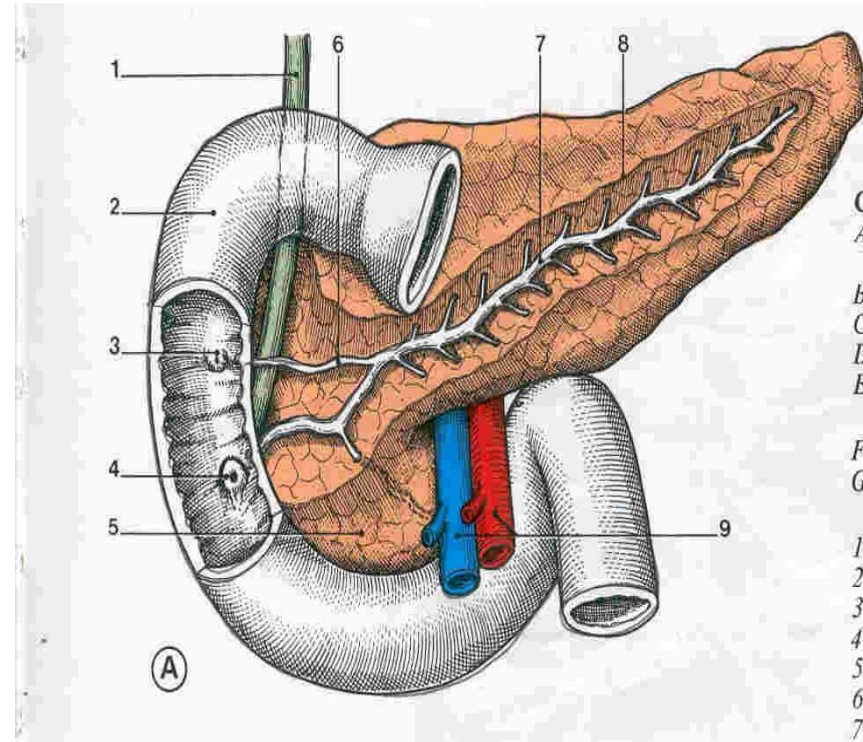

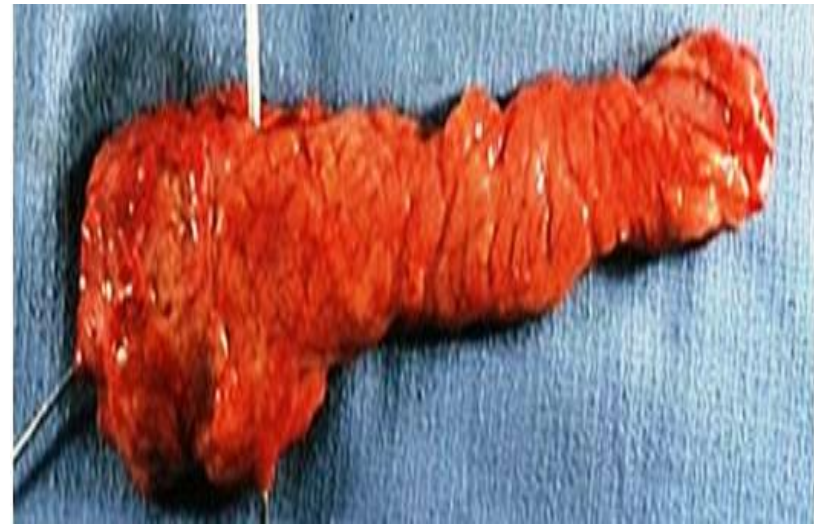

On distingue:

→ **Tête**: circonscrite dans cadre duodénal se continue par petit pancréas de Winslow (processus incinatus) qui est en arrière des vaisseaux mésentériques >

→ **Isthme**: portion rétrécie

→ **Corps**: irrégulier, allongé

→ **Queue**: effilée, se rapproche de la rate



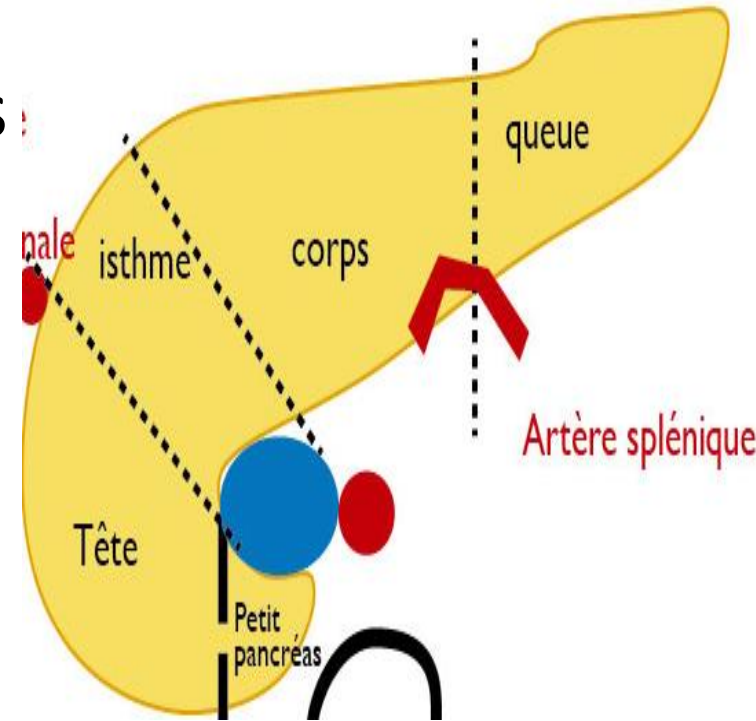

C- bloc duodéno – pancréatique:

- La tête du pancréas est solidaire au duodénum(tête encastrée dans le cadre duodénal) indissociable sur plan anatomique que pathologique en raison de 4 éléments:

1-intimes rapports de contiguïté

2- même rapports péritonéaux

3- vascularisation commune (mésos commun)



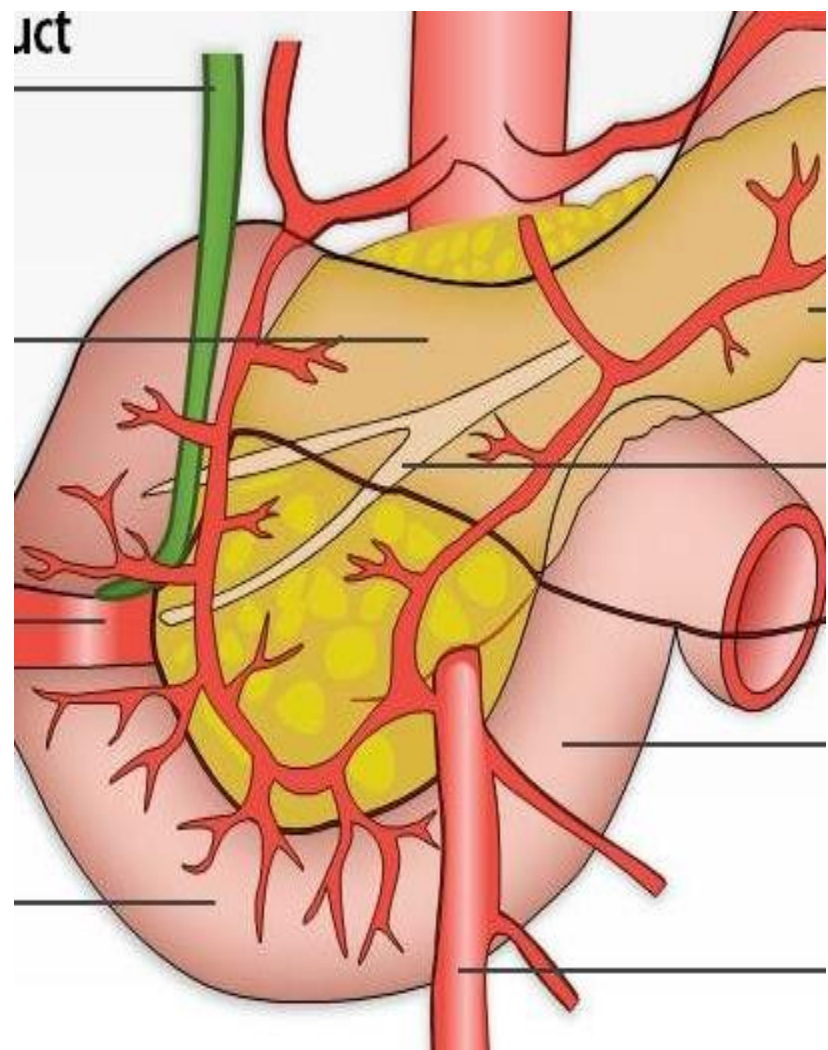

4- abouchement dans duodénum
des conduits pancréatiques:

→ Conduit pancréatique principal (de wirsung): parcourt toute la glande, se jette au niveau de D2 avec canal cholédoque forment : ampoule hépato-pancréatique (**de Vater**) soulève la muqueuse de face médiale de D2: **papille duodénale majeure** (grande caroncule)

- Ampoule entourée de sphincter (lisse): **sphincter d'Oddi**

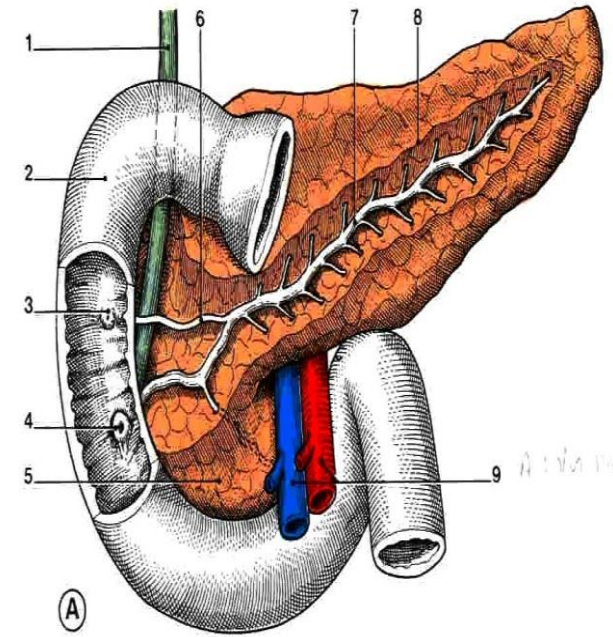

Papilles duodénales

- 1 - Conduit cholédoque
- 2 - Duodénum
- 3 - Papille duodénale mineure
- 4 - Papille duodénale majeure
- 5 - Processus unciné
- 6 - Conduit pancréatique accessoire
- 7 - Conduit pancréatique
- 8 - Pancréas
- 9 - A. et v. mésentériques sup.



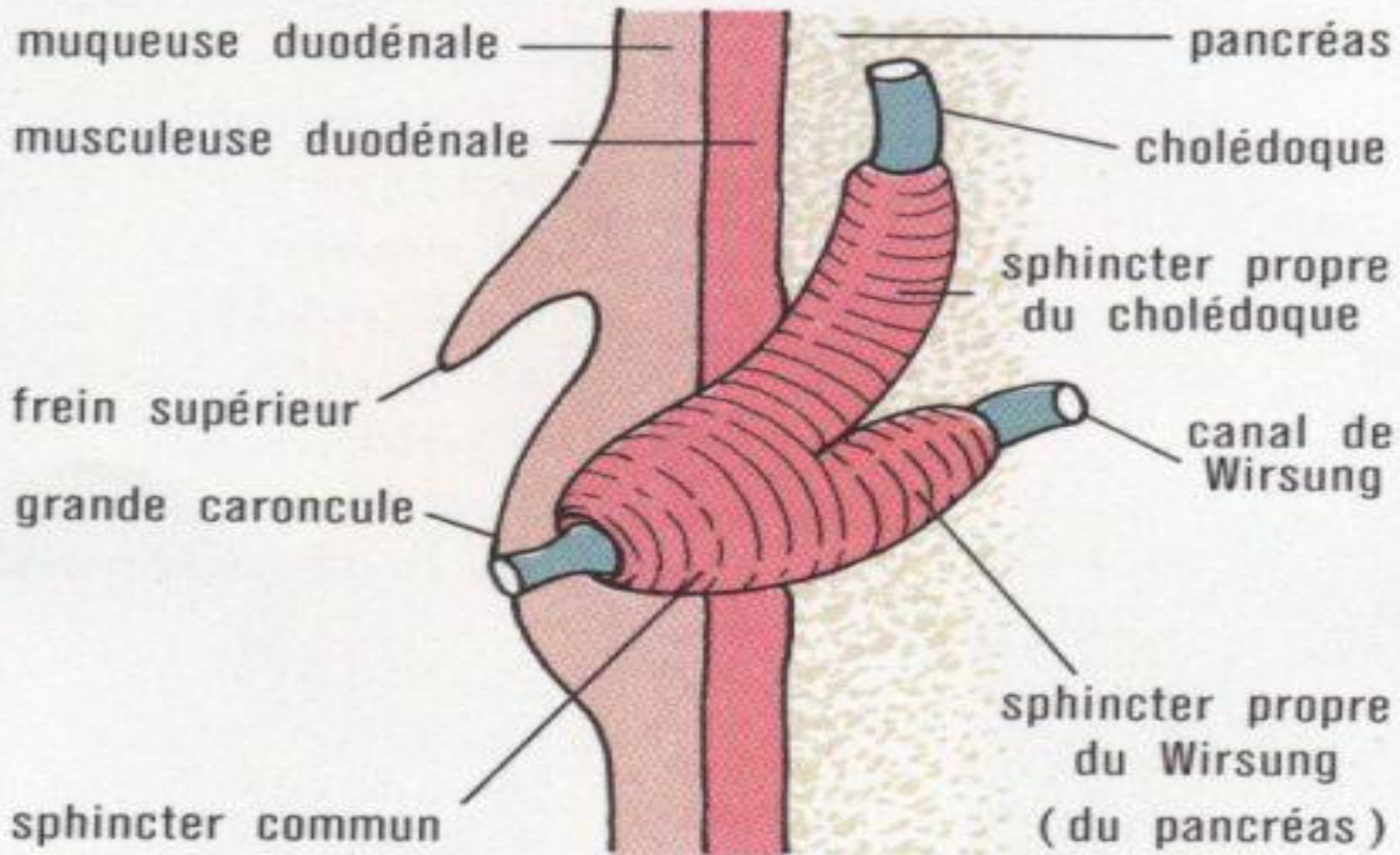

**Sphincter d'Oddi
(terminaison du cholédoque).**

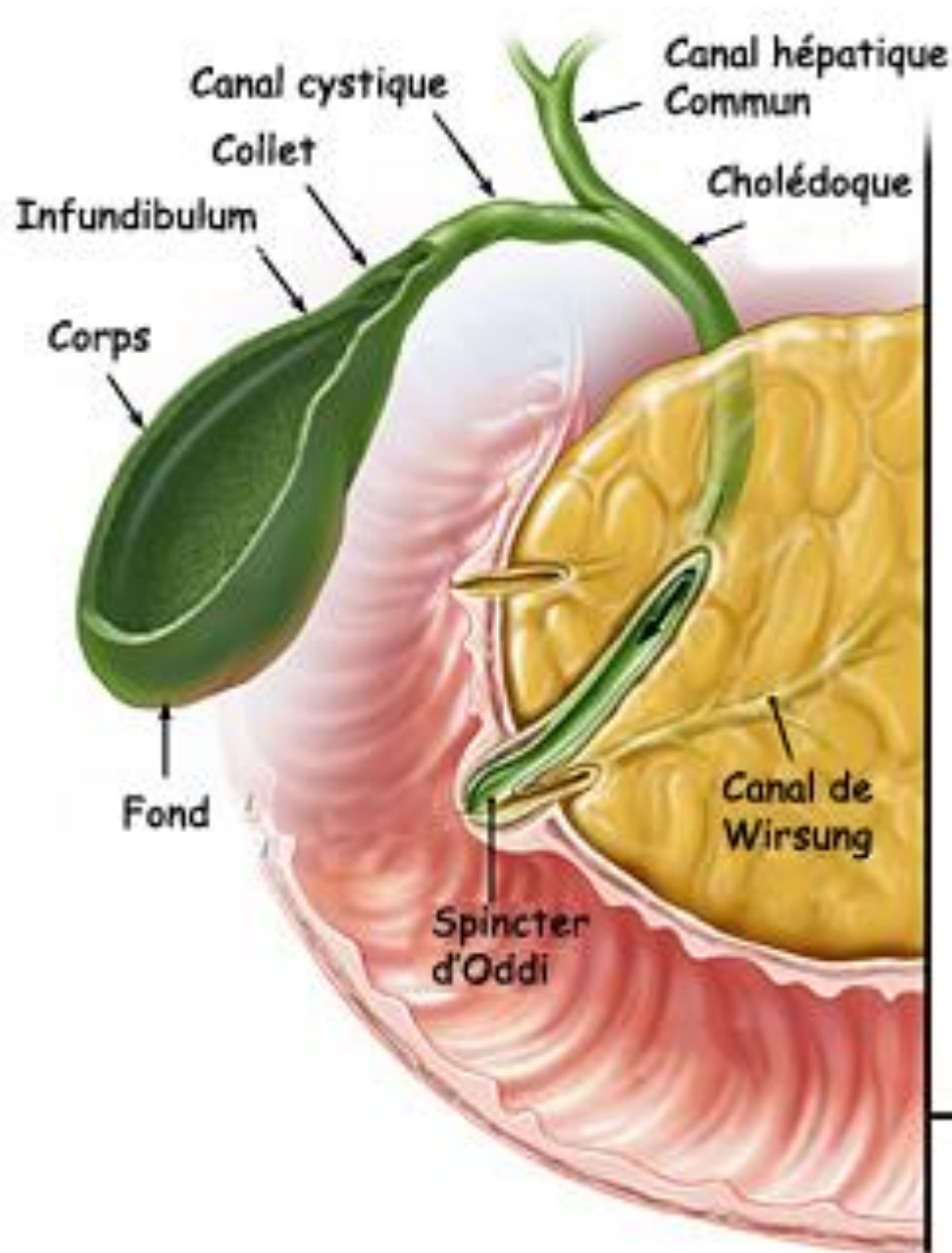

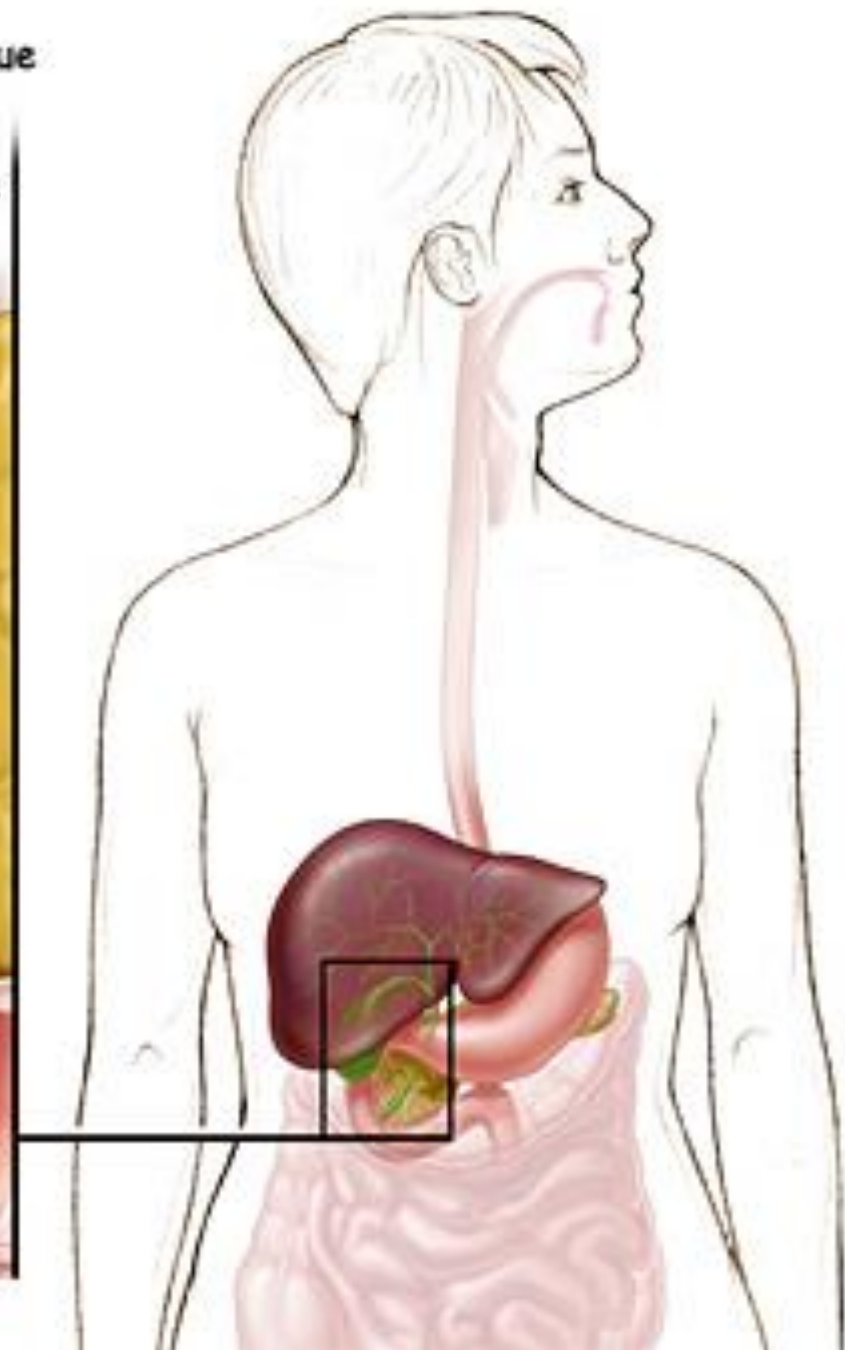

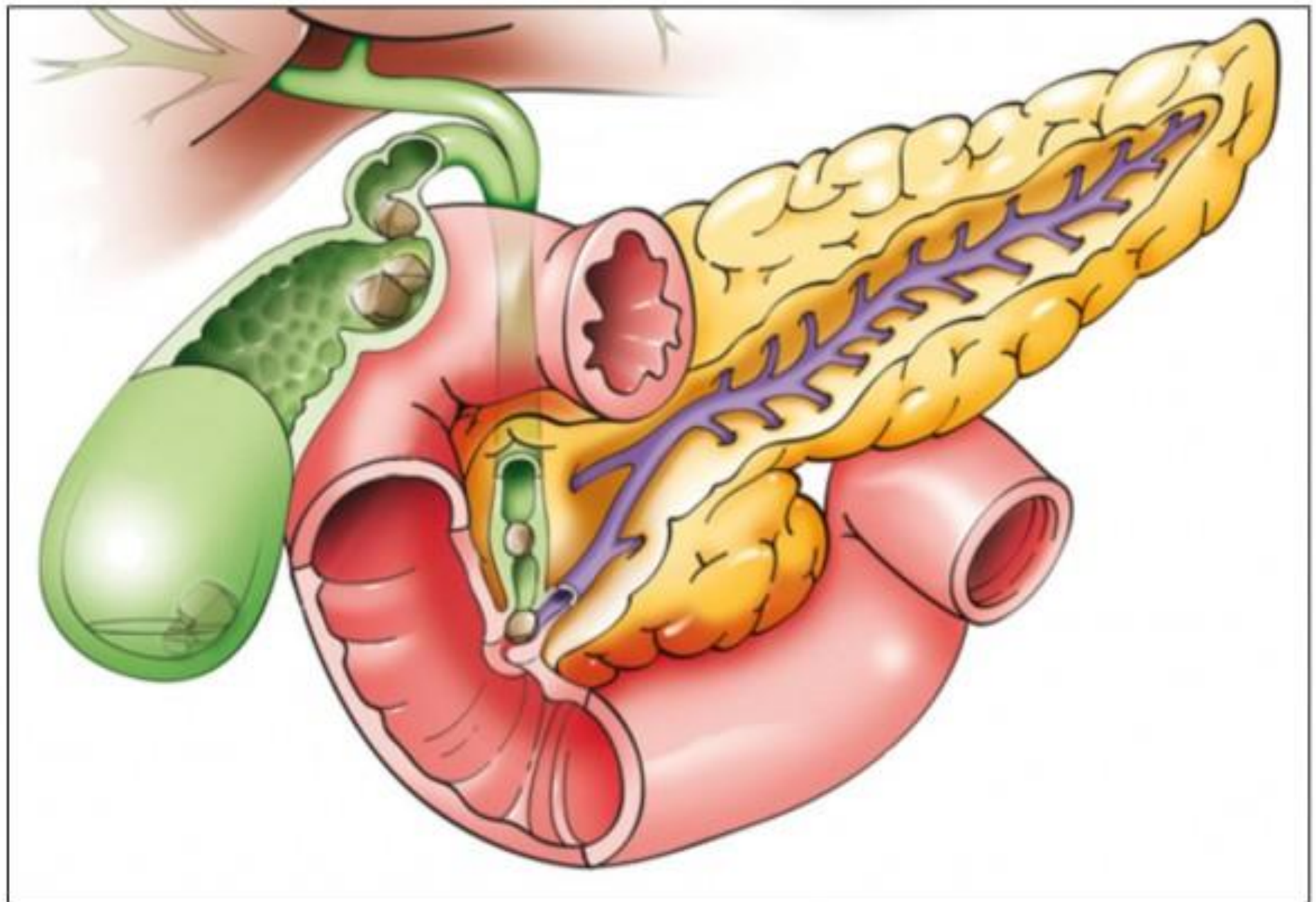

Anatomie de la lithiase de la voie biliaire principale

→ Conduit pancréatique
accessoire (de santorini):
court, ne draine qu'une
partie de la tête, débouche
au niveau de D2, au dessus
de 2.5 cm du précédent
forme : **papille duodénale**
mineure (petite caroncule)





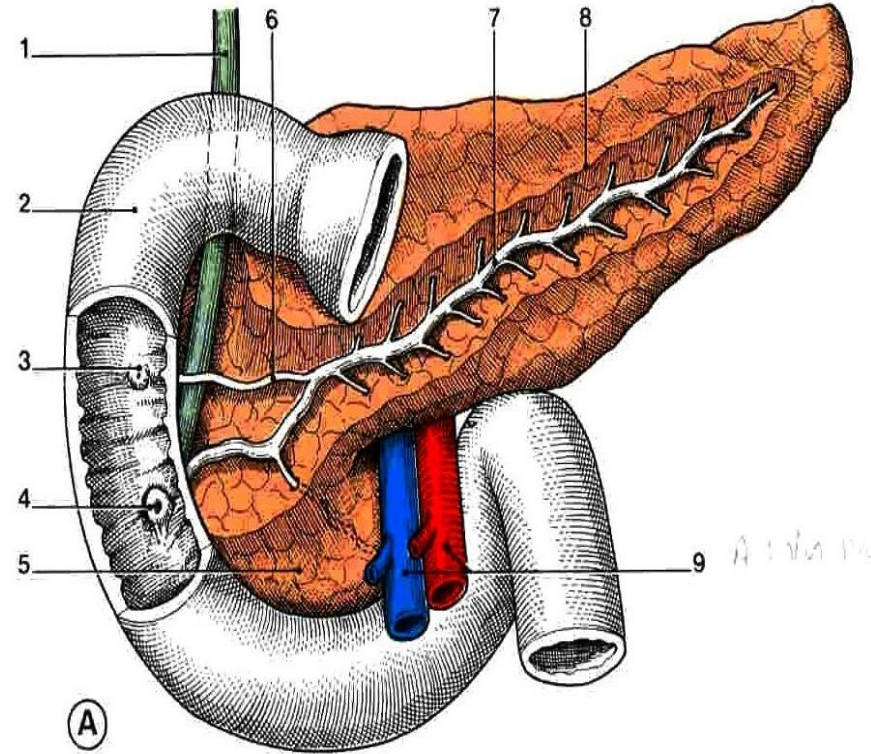

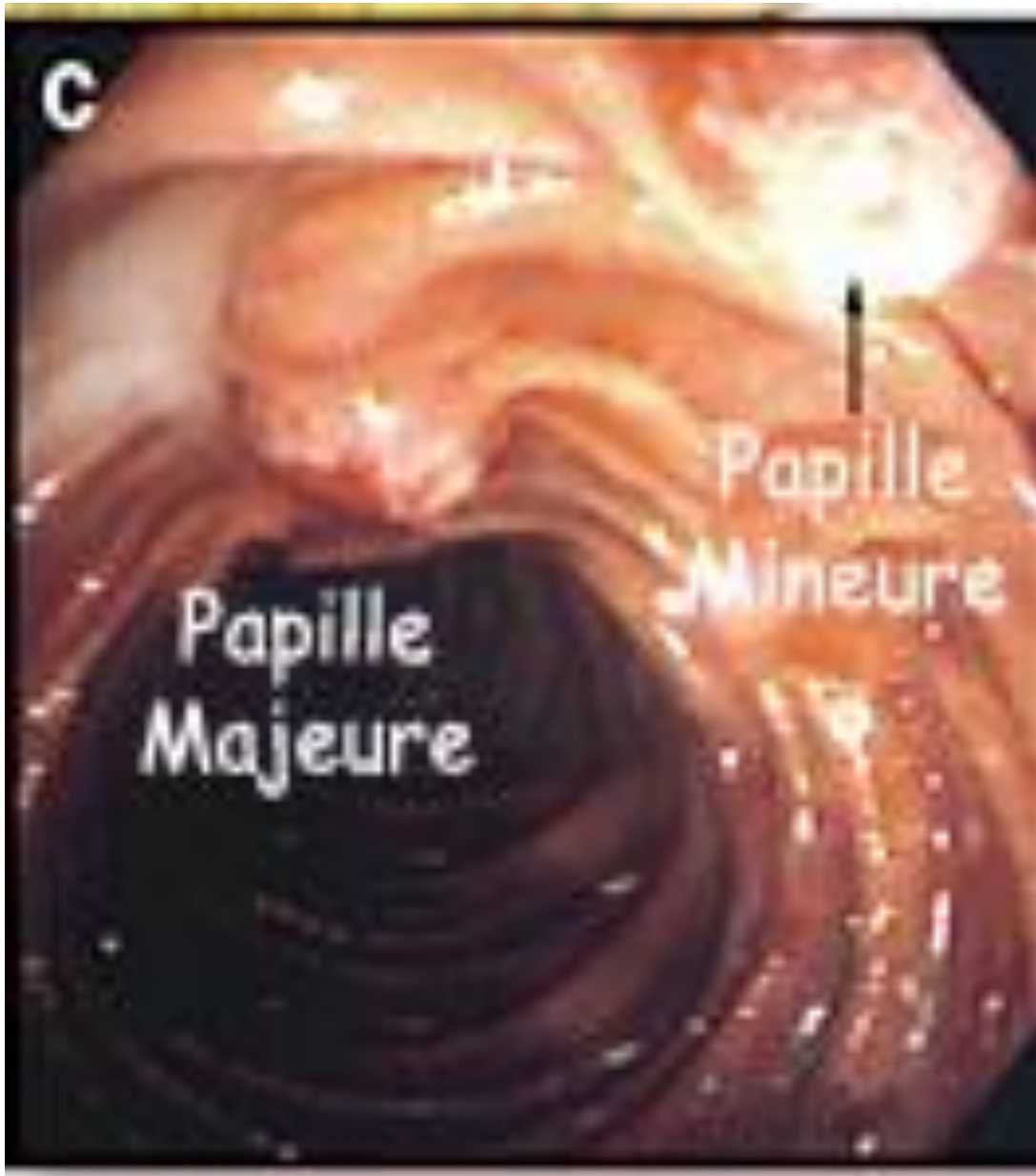

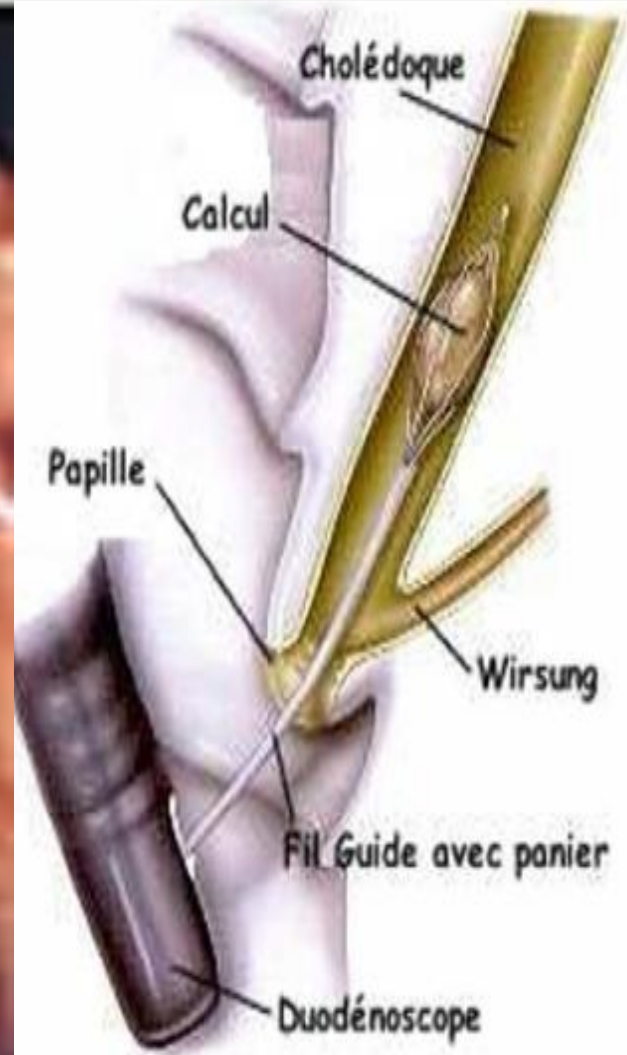

- **III- RAPPORTS:**

- **1- avec le péritoine:**

- - au cours de l'évolution embryologique, le BDP est initialement intra péritonéal puis se rabat vers la droite et le feuillet droit du méso duodénum s'accôle au péritoine pariétal primitif:

fascia de Treitz

- - secondairement rétro péritonéal, fixé
- -BDP est rétro péritonéal sauf bulbe duodénal et queue du pancréas sont libres dans cavité péritonéale (intra péritonéaux)



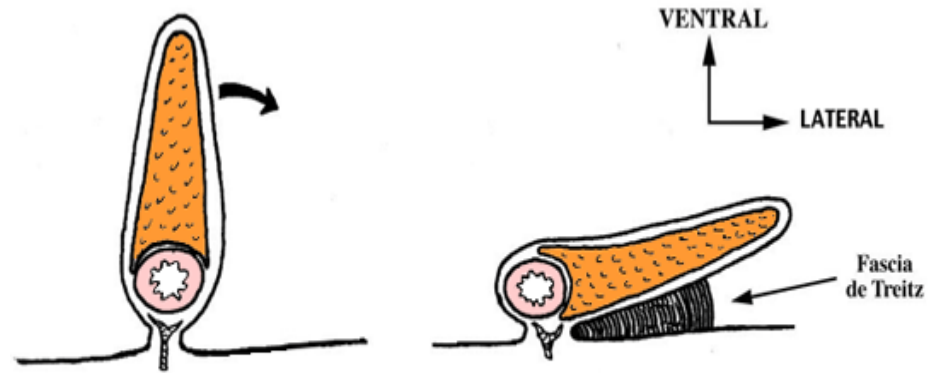

**Fascia duodéno-pancréatique
(de Treitz)**



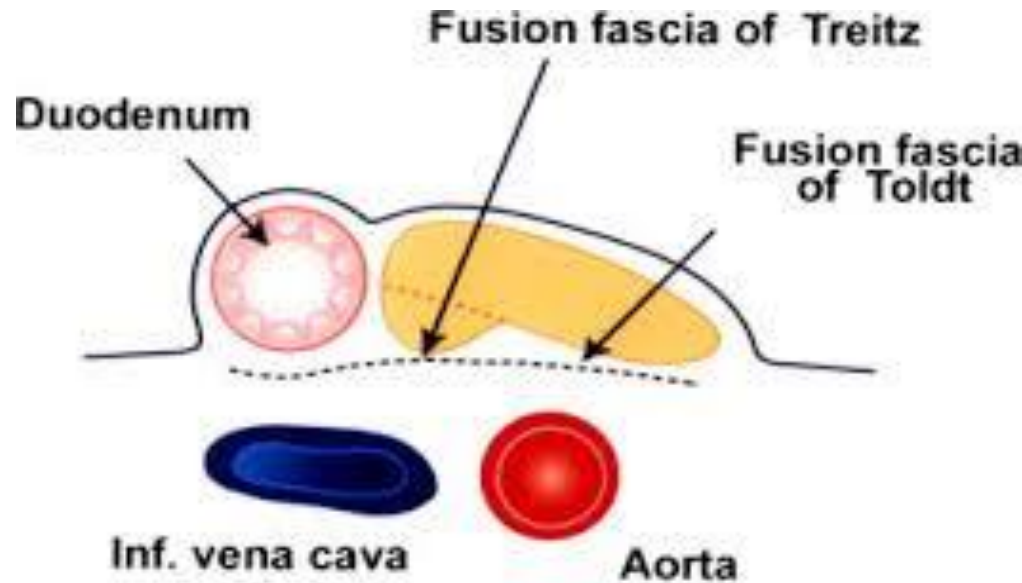

(Skandalakis 1979)

BLOC DUODENO-PANCREATIQUE

- -situé dans une loge(loge duodéno - pancréatique) limitée par:
- En avant: péritoine pariétal postérieur définitif
- en arrière: fascia de Treitz
- - racine du méso côlon transverse s'étend du génu inférieur , barre la tête du pancréas , longe le bord < du pancréas jusqu'à l'angle de treitz



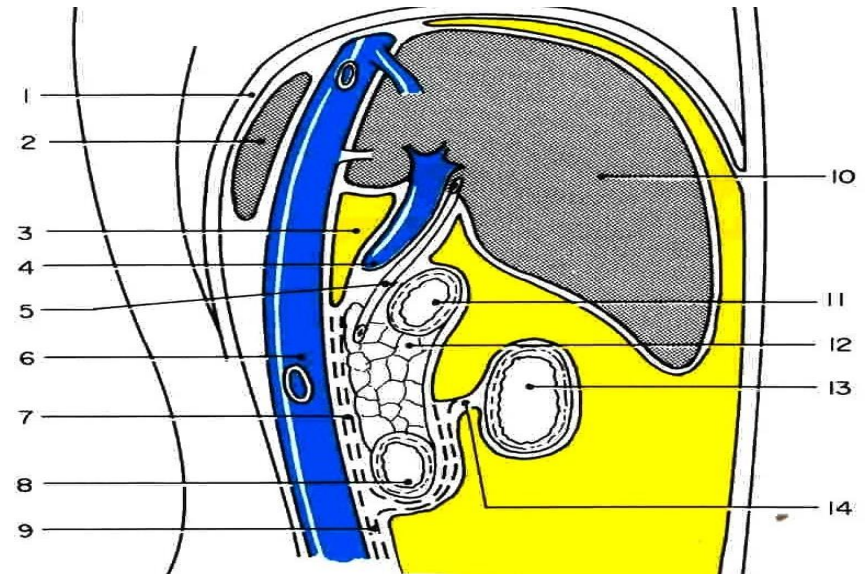

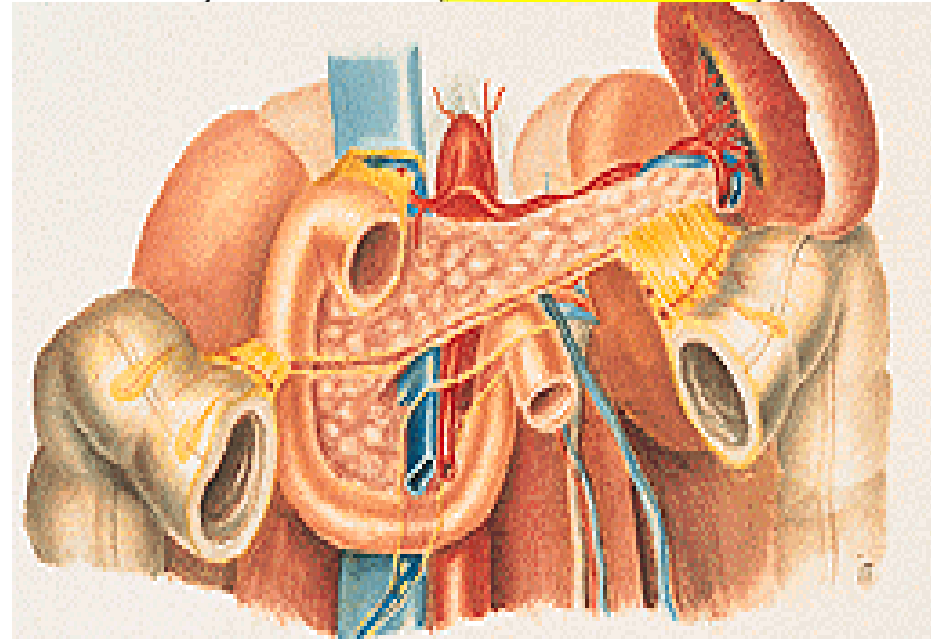

BLOC DUODENO-PANCREATIQUE

- 2- par l'intermédiaire du péritoine:
- - cadre duodénal et tête du pancréas:
- - en arrière de l'isthme du pancréas: Veine porte
- - vaisseaux mésentériques > croisent la face antérieure de D3 et du petit pancréas
 - En arrière: conduit cholédoque
 - arcades vasculaires duodéno pancréatiques
- - pancréas gauche: pédicule splénique, hile de rate



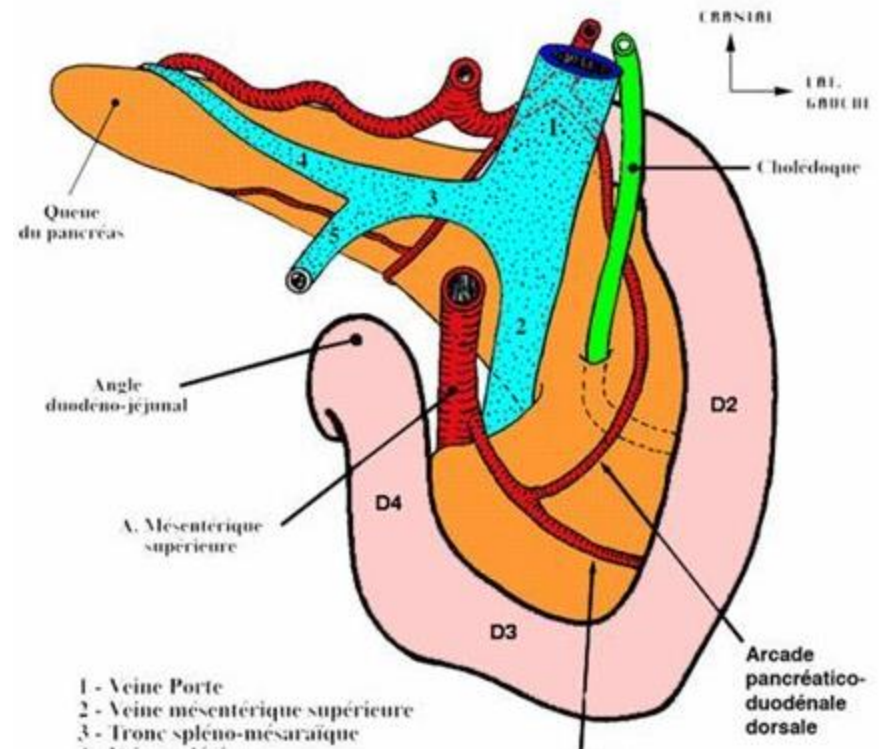

BLOC DUODENO-PANCREATIQUE

- → En dehors de la loge:
- En avant:
 - étage sus méso colique:
 - *Face viscérale du foie
 - *Vésicule biliaire
 - *À gauche: estomac par bourse omentale
 - étage sous méso colique:
 - *Anses grêles



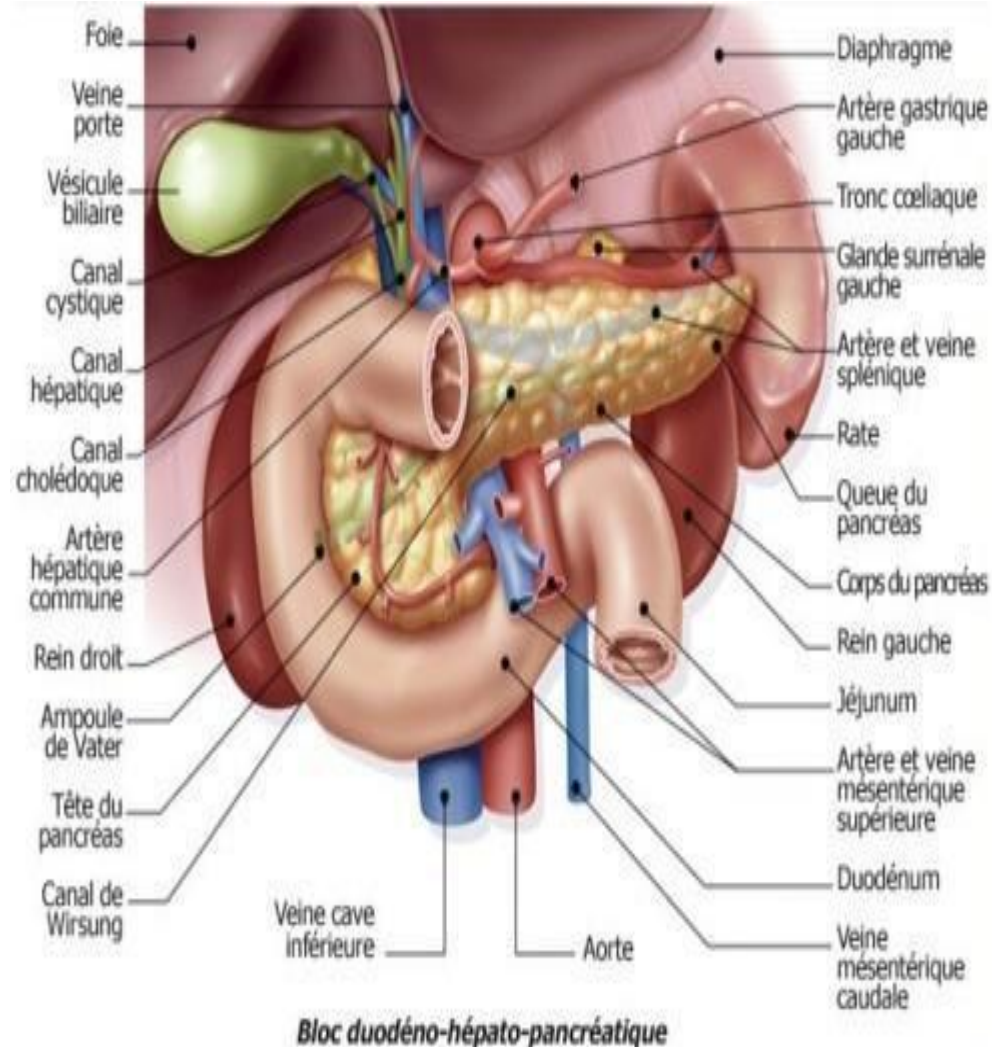

- En arrière:

- * aorte, veine cave inférieure, rachis lombaire

- * À droite: surrénale et rein droits

- Pédicule génital

- * à gauche: pilier gauche du diaphragme

- surrénale et rein gauches

- Vaisseaux gonadiques



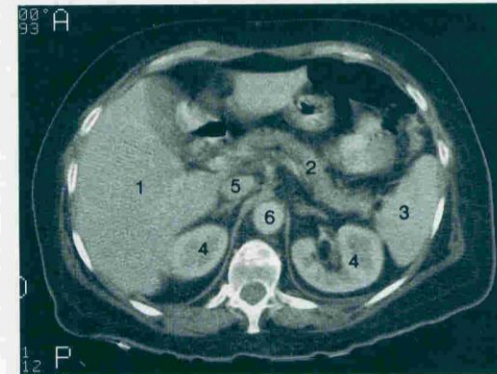

Tomodensitométrie passant par L2

- 1 - Foie
- 2 - Pancréas
- 3 - Rate
- 4 - Reins
- 5 - V.C.I.
- 6 - Aorte



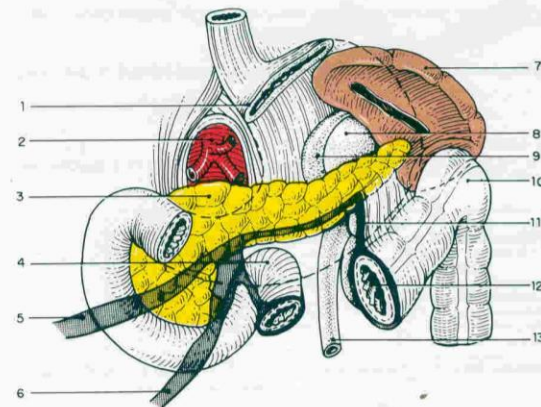

Rapports postérieurs de l'estomac (vue antérieure)

- 1 - Estomac
- 2 - Tronc cœliaque
- 3 - Pancréas
- 4 - Angle duodéno-jéjunal
- 5 - Racine du mésocôlon transverse
- 6 - Racine du mésentère
- 7 - Rate
- 8 - Rein gauche
- 9 - Surrénale gauche
- 10 - Angle colique gauche
- 11 - Mésocôlon transverse
- 12 - Côlon transverse
- 13 - Urètre gauche

IV- VASCULARISATION



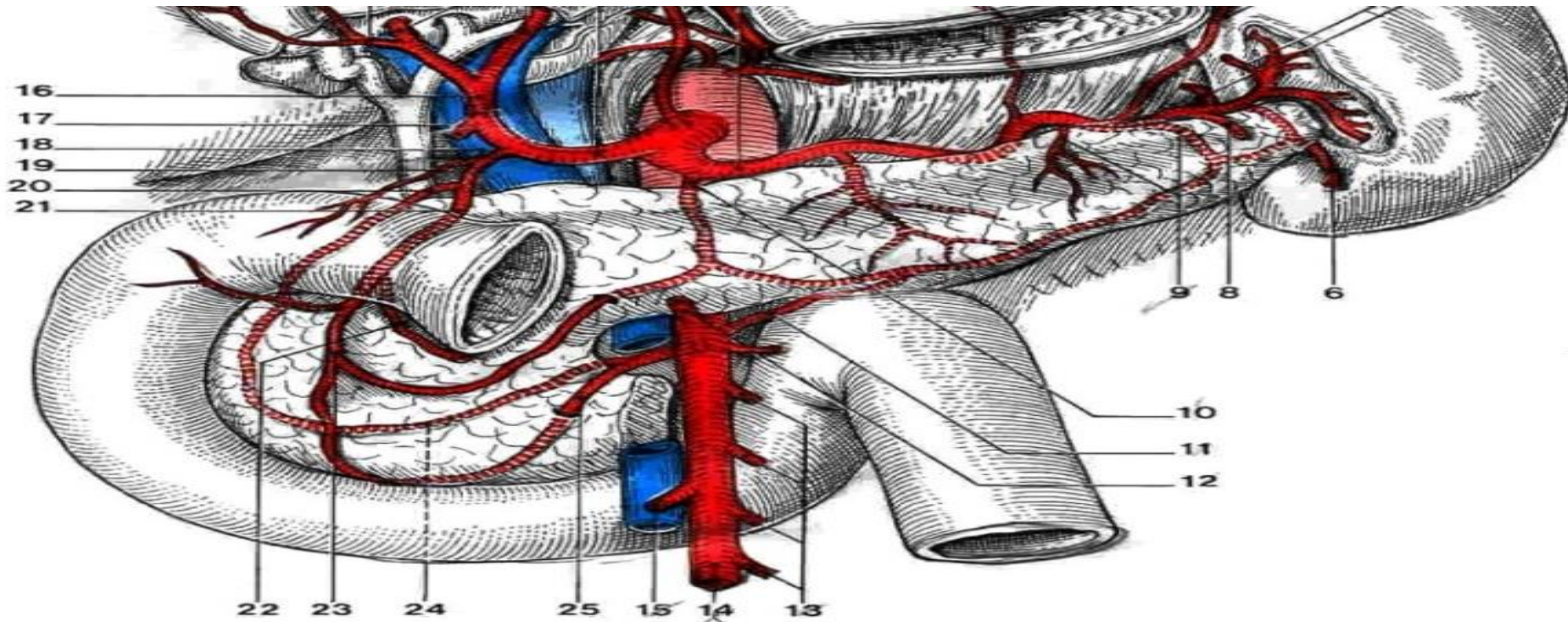

Arteries du pancréas

- 14 - A. mésentérique supérieure
- 15 - A. colique droite
- 16 - A. hépatique propre
- 17 - A. gastrique droite
- 18 - V. porte
- 19 - A. supraduodénale
- 20 - A. pancréatico-duodénale supéro-postérieure
- 21 - A. gastro-duodénale
- 22 - A. gastro-épiploïque droite
- 23 - A. pancréatico-duodénale supéro-antérieure
- 24 - A. pancréatico-duodénale inféro-postérieure
- 25 - A. pancréatico-duodénale inféro-antérieure

• IV- VASCULARISATION –

INNERVATION:

• 1- artérielle:

• Est double: **tronc cœliaque** et **mésentérique supérieure**

• 2 Arcades pancréatico – duodénales:

• - arcade pancréatico – duodénale antérieure:

anastomose entre artère pancréatico – duodénale antéro- supérieure(branche terminale de la **gastro-duodénale**) et artère pancréatico – duodénale antéro – inférieure (née de l'artère mésentérique supérieure)



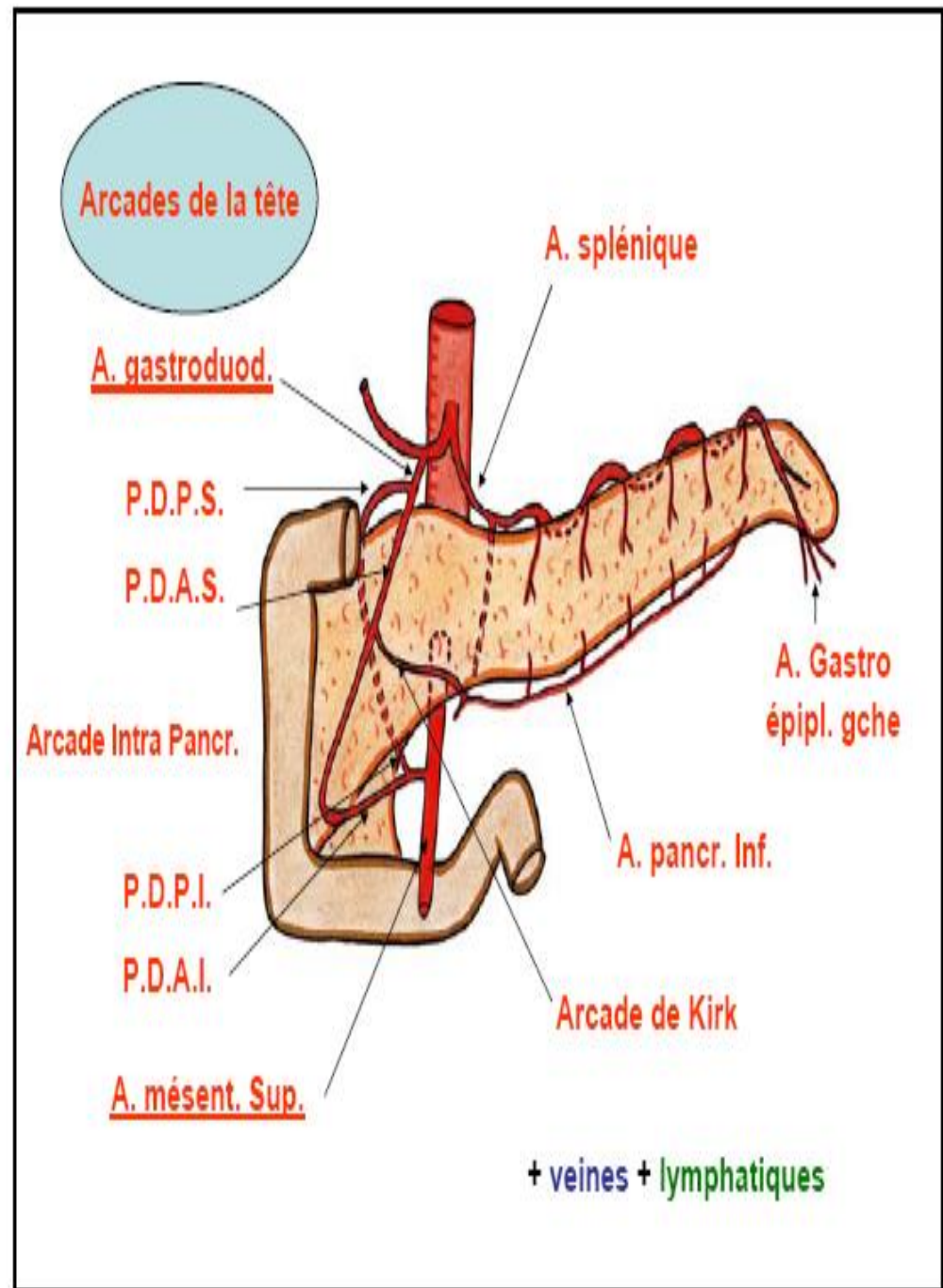

- Arcade pancréatico-
duodénale postérieure:
anastomose entre artère
pancréatico - duodénale
postéro – supérieure
(née de gastro-
duodénale) et artère
pancréatico – duodénale
postéro – inférieure (née
de l'artère mésentérique
supérieure) reste en
arrière du pancréas



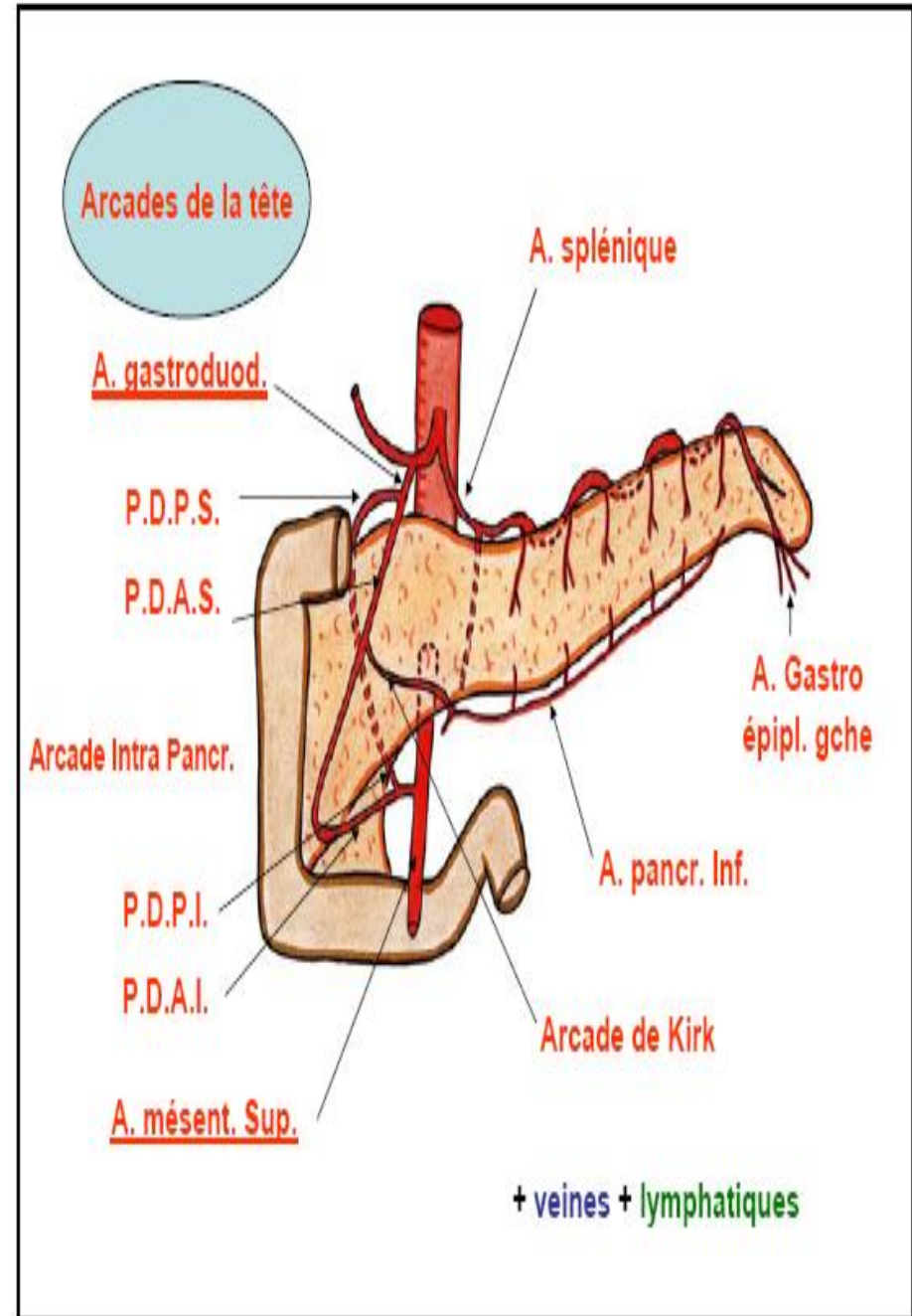

l'artère splénique : (pour pancréas gauche)

- Rameaux descendants
pré et rétro
pancréatiques

- - Artère pancréatique
dorsale: se divise en:
- *Branche droite:
s'anastomose avec
arcade pancréatico -
duodénale antérieure (
arcade de Kirk)
- *Branche gauche:
(pancréatique inférieure
ou transverse)



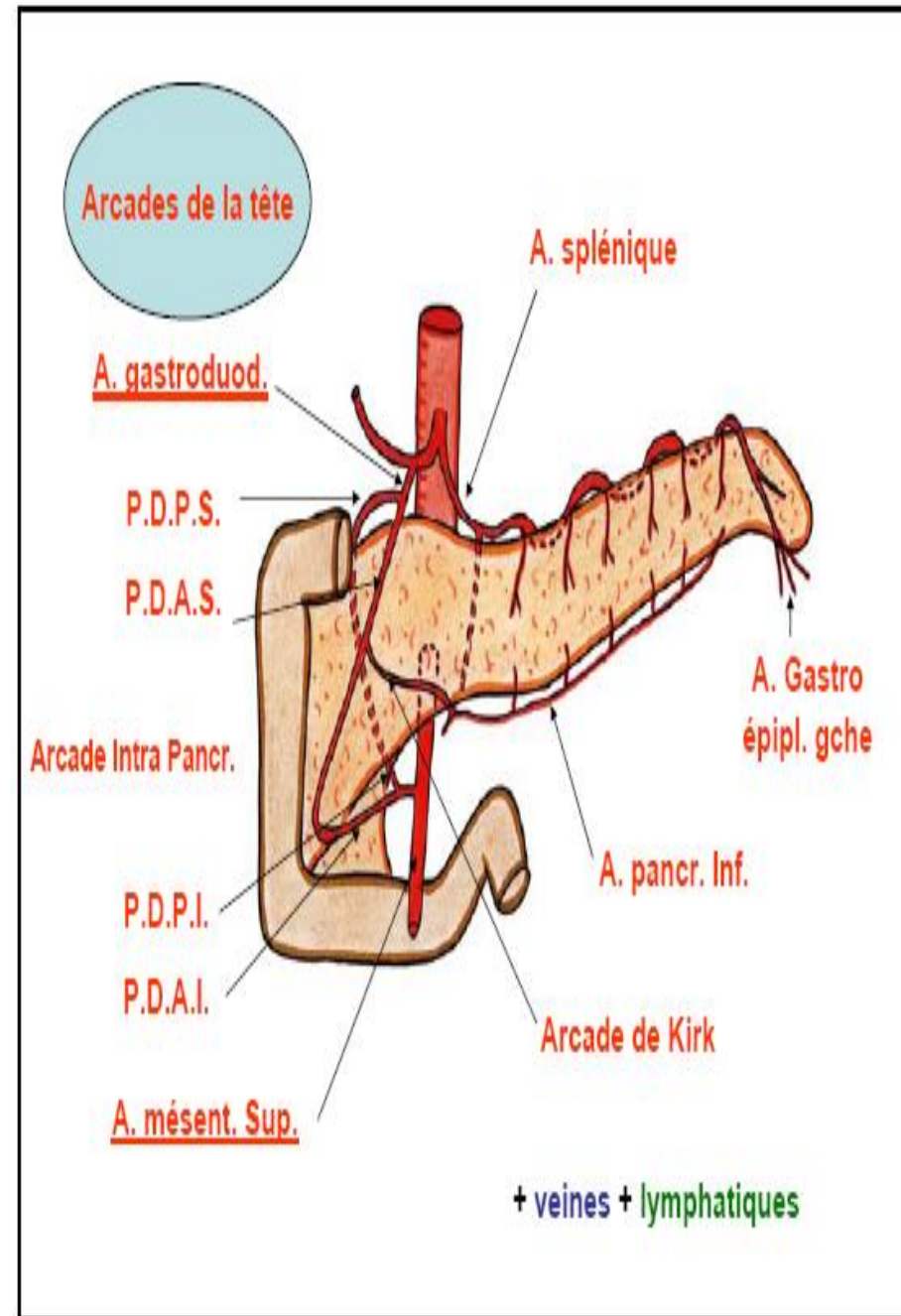

BLOC DUODENO-PANCREATIQUE

- 2- veineuse:
- Satellites des artères
- Se drainent dans le système porte

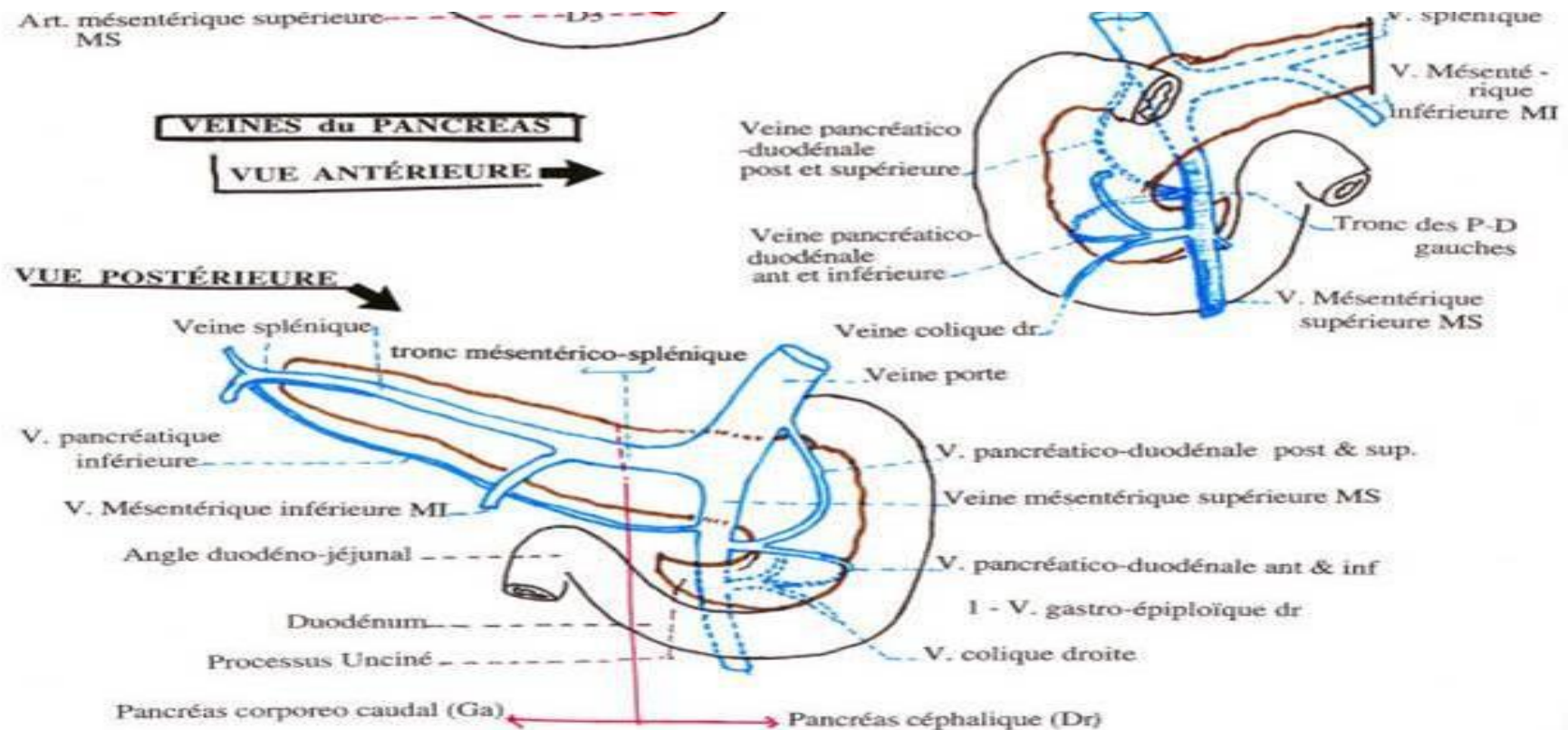

BLOC DUODENO-PANCREATIQUE

- 3- lymphatique:
- - suivent les artères
- - se drainent vers le confluent rétro pancréatique qui dépend des nœuds lymphatiques latéro - aortiques

PANCRÉAS

19



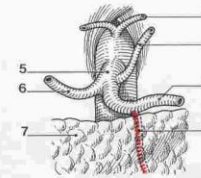

Artère pancréatique dorsale (variations d'origine)
 1 - A. phrénique
 2 - A. gastrique gauche
 3 - A. liénale
 4 - A. pancréatique dorsale
 5 - Tronc cœliaque
 6 - A. hépatique commune
 7 - Pancréas



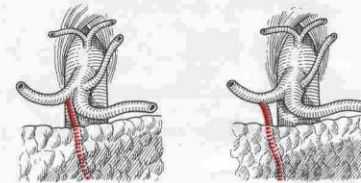

2. La v. pancréatico-duodénale inférieure.

Elle naît de la face antérieure de la tête du pancréas ; elle se draine dans la v. gastro-omental droite, qui est un affluent de la v. mésentérique supérieure.

3. Les autres veines se drainent :

- dans la v. splénique
- dans la v. gastrique gauche,
- dans la v. mésentérique supérieure, soit directement, soit par l'intermédiaire de la v. pancréatico inférieure.

■ LYPHATIQUES

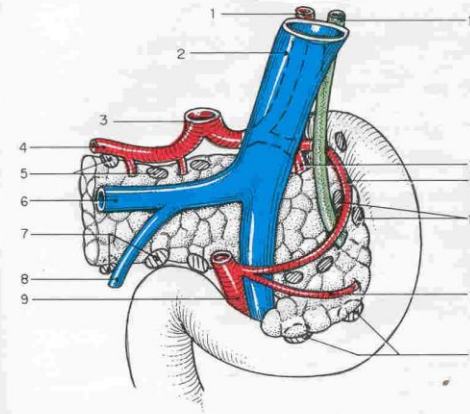

Tête du pancréas et duodénum.

(Vue postérieure schématique)
 1 - A. hépatique propre
 2 - V. porte
 3 - Tronc cœliaque
 4 - A. splénique
 5 - Nœuds pancréatiques sup.
 6 - V. splénique
 7 - Nœuds pancréatiques inf.
 8 - V. mésentérique inf.
 9 - A. et v. mésentériques sup.
 10 - Conduit cholédoque
 11 - A. pancréatico-duodénale supéro-antérieure
 12 - A. pancréatico-duodénale supéro-postérieure
 13 - Nœuds pancréatico-duodénaux sup.
 14 - A. pancréatico-duodénale inféro-postérieure
 15 - Nœuds pancréatico-duodénaux inf.

BLOC DUODENO-PANCREATIQUE

- **4- innervation:**
- - provient du plexus cœliaque (solaire)
- -double innervation: sympathique et parasymphathique
- -Le nerf vague : sécréteur du pancréas
- -nerfs splanchniques: sensibilité douloureuse

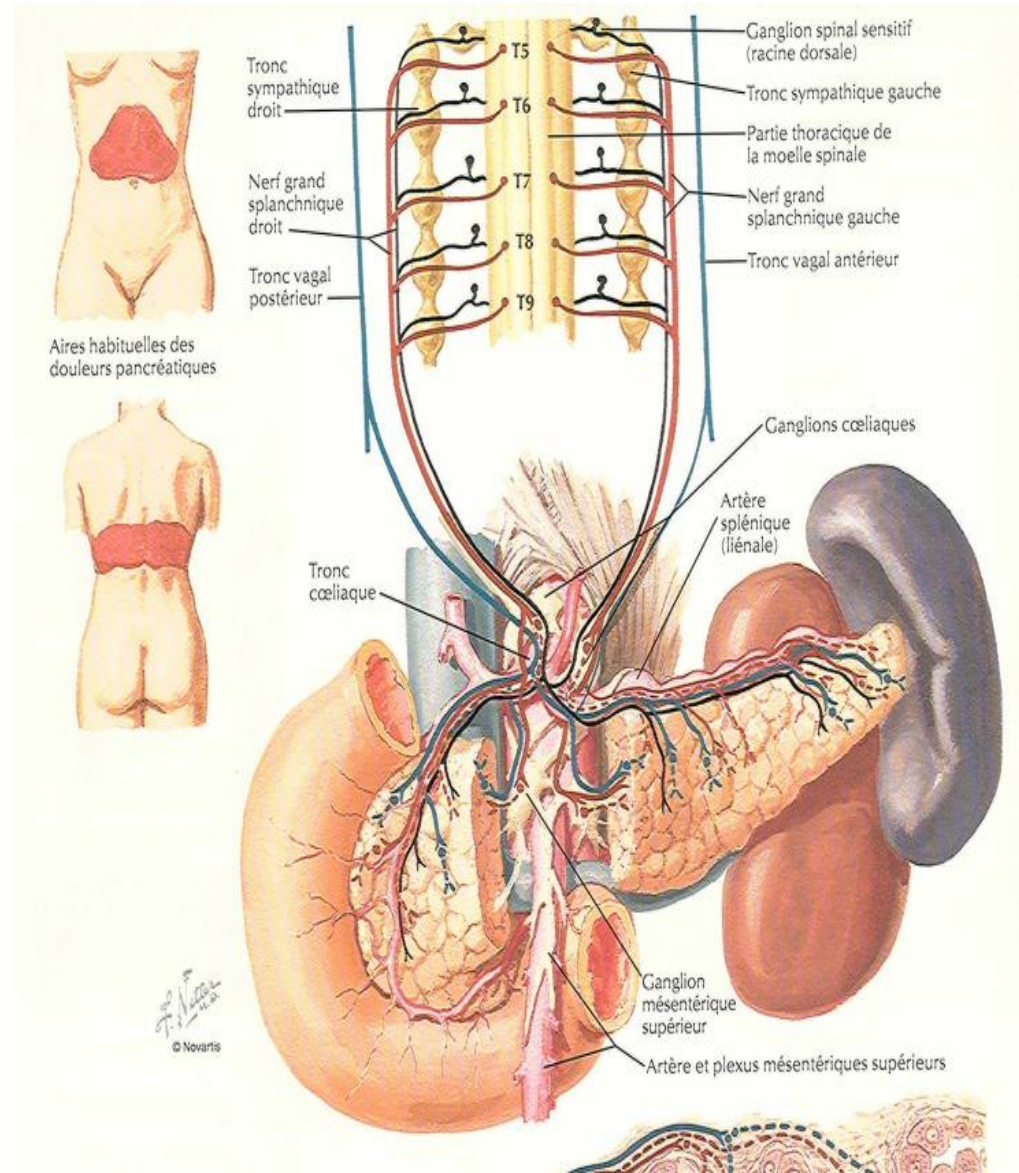

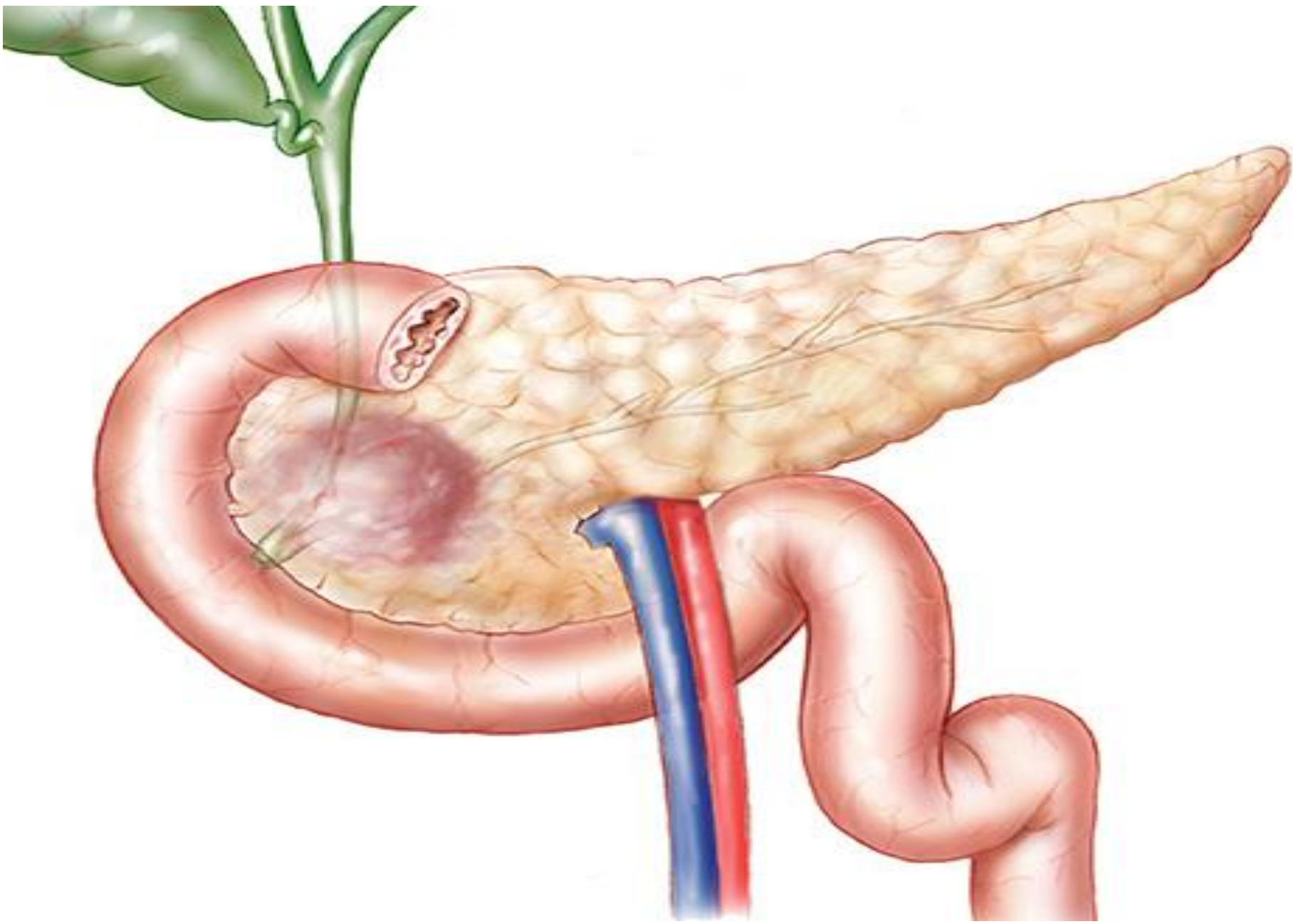

DUODENO-PANCREATECTOMIE- CEPHALIQUE

PRINCIPE DE LA DPC

1. RÉSECTION





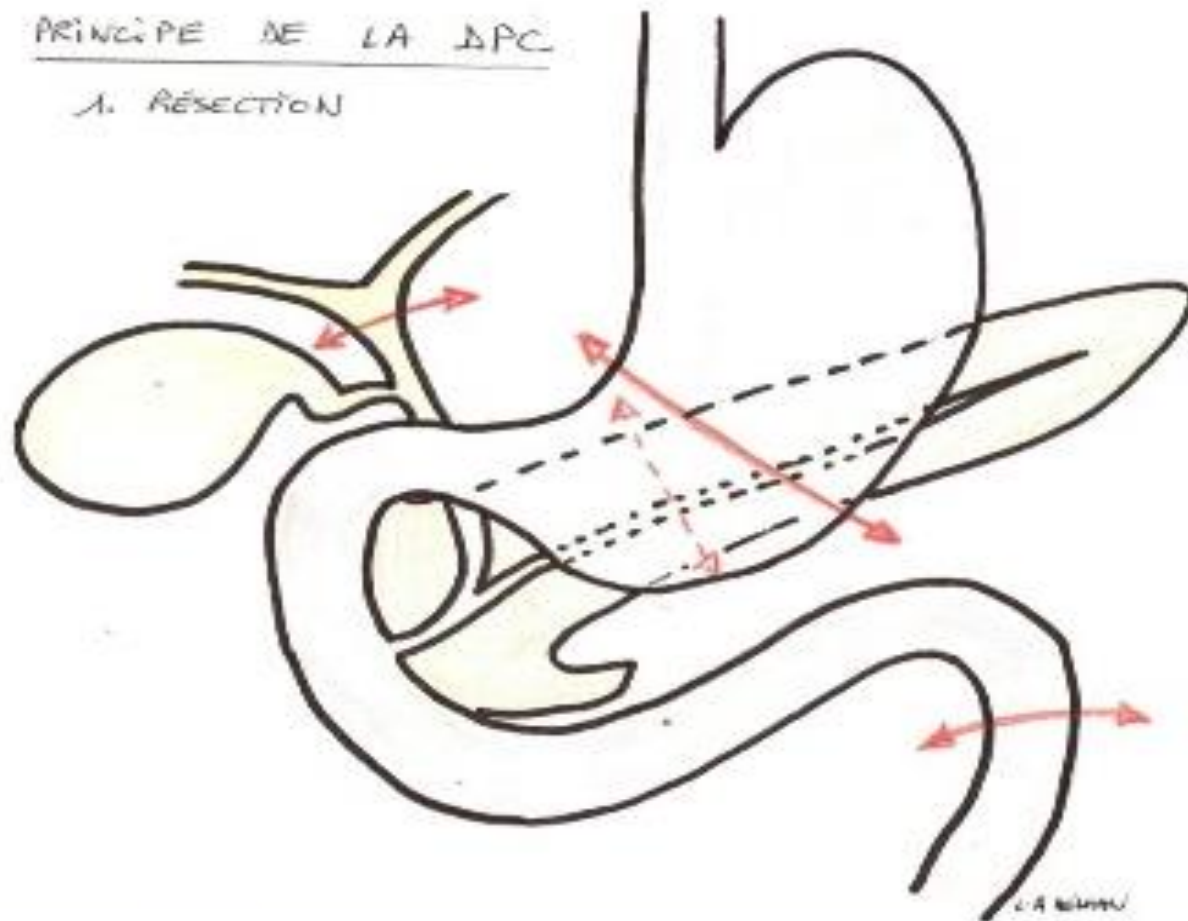

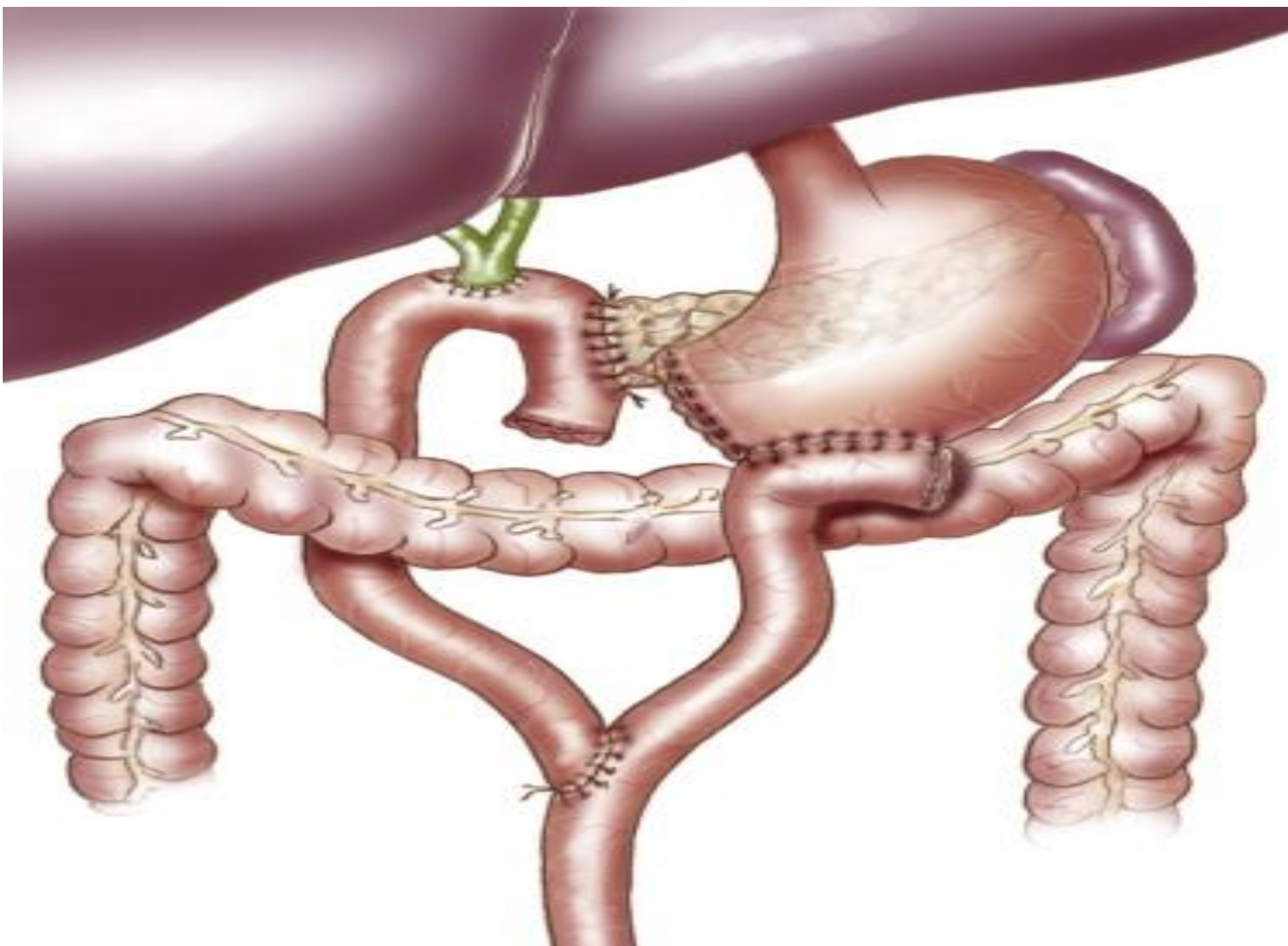

MERCI